Bernhard Reichert
Anatomie in vivo

Extrait du livre

Anatomie in vivo
de Bernhard Reichert
Éditeur : MVS Medizinverlage Stuttgart

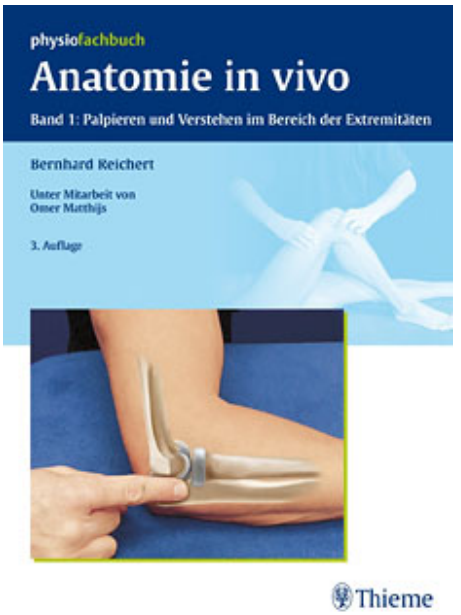

http://www.editions-narayana.fr/b14334

Sur notre librairie en ligne vous trouverez un grand choix de livres d'homéopathie en français, anglais et allemand.

Reproduction des extraits strictement interdite.
Narayana Verlag GmbH, Blumenplatz 2, D-79400 Kandern, Allemagne
Tel. +33 9 7044 6488
Email info@editions-narayana.fr
http://www.editions-narayana.fr

Editions Narayana

Sachverzeichnis

A

Acetabulum coxae 125 f
AC-Gelenk
(Akromioklavikulargelenk)
Aufbau 20
Gelenkspalt, Ausrichtung 33
Palpation 30 f
Technik 34 f
Topographie 18 f
Zugang
anteriorer 31
posteriorer 32
Achillessehne 215 ff
Insertion 217 ff
Achillodynie 188
Adduktorenschmerz 143
Akromion
Rand, lateraler 7, 30 f, 35
Schulterhochstand 25
superior-inferior,
Translation 36
Topographie 17 ff
Amphiarthrose, klassische 20
Anatomie in vivo 3 ff
Erfolgsformel 6
Zeichnung 13
Angulus
acromialis 25, 35
inferior scapulae 18, 22 f
superior scapulae 18, 24
Antetorsionswinkel
(ATW) 125
Schnellbestimmung 130
Apex patellae 150 f
Palpation, anterior 158
Querfriktion 160 f
Aponeurosis bicipitalis 56
Arm, Eigenpalpation 59
Armelevation
(Scapula alata) 22, 25
Arteria
brachialis 11 f
Eigenpalpation 61
dorsalis pedis 212 f
femoralis 11, 127, 140
radialis 98, 108 f
tibialis
anterior 11, 212 f
posterior 196 f, 200
ulnaris
Palpation 111
Topographie 108
Arterie 11 f
Arthritis
Gelenk, tibiofibulares,
proximales 176
Hand 85
SC-Gelenk 39
traumatische, Fuß 187
Arthrose 7
Articulatio
calcaneocuboidea 204 f
Gelenkspieltest 210
coxae 125 ff
cubiti 53
Erguss 10
humeri 22
humeroulnaris s. Gelenk,
humeroulnares (HUG)
radioulnaris proximalis
s. Radioulnargelenk (PRUG)
talonavicularis 200
tibiofibularis proximalis 151
trochoidea 55

B

Bandlaxität,
posttraumatische 187
Basis
patellae 157
spina scapulae 18
Becken
Anatomie, knöcherne 124
Bedeutung,
funktionelle 123
Bewegungsapparat
Palpation, gezielte 4
Weichteilaffektion 4
Bewegungseinschränkung,
Hand 85, 106
Bewegungspalpation 73
Bizepssehne 60
Bursa
glutaeus 131
iliopectinea 128
Palpation ventral 140
ischioglutealis 128
olecrani 10, 78
trochanterica 128, 131
Bursen
Hüftregion, Topographie 128
Palpation 10
Schwellung, oberflächliche 11
Bursitis 63, 159
praepatellaris 148

C

Calcaneus 188
Capitatum-Lunatum,
Instabilität 104, 106
Capitulum humeri
Palpation, laterale 71 f
Topographie 18, 54 f, 71
Caput
commune
Insertion 66
Palpation 67, 133
Querfriktion 133 f
fibulae
Palpation lateral 173
Topographie 149, 152
humeri 18
radii
Palpation lateral 73
Topographie 18, 54, 71
tali 192, 211 f
ulnae
Palpation 92
palmar 116
Carpalia
Lageübersicht 106
Lokalisierung, genaue 117
Säule
radiale 101
zentrale 103
Carpus
Begrenzung
distale 93 f

aus: Reichert, Anatomie in vivo (ISBN 9783131697738) © 2011 Georg Thieme Verlag

proximale 91
Topographie 86
Cavitas glenoidalis 19, 46 f
Center-Collum-Diaphysen-Winkel (CCD-Winkel) 125
Chondromalazie 148
Colles-Fraktur 85
Collum
radii 73
tali 192 f, 211 f
Coxa
valga 125
vara 125
Crista
iliaca 124
supracondylaris
Palpation
laterale 71
mediale 66
Topographie 18, 54, 71
Cyriax´schen Modell
s. Querfriktion

D

Daumen 83
Daumensattelgelenk 102 f
Traktion 103
Deltalücke 44
Detailpalpation, provozierende 4
Differenzierung
Epikondylopathie 67
muskuläre, Kniegelenk 167
Discus articularis ulnae 88
Diskus, intraartikulärer 20
Durchblutung, arterielle, Test 215
Dynamisierung 153

E

Eigenpalpation 59, 61
Elektrotherapie, Schulterregion 17
Ellenbogenbeuge 58
Ellenbogengelenk
s. Articulatio cubiti
Ellenbogengelenkkapsel 78
Ellenbogenregion 53 ff
Palpation
anterior 57 ff
lateral 70 ff
medial 64 ff
Referenzpunkte, knöcherne 78 fr
Ellenbogenschmerz
medialer 56 f
Epicondylus
lateralis
femoris 173
humeri 71
Palpation lateral 71 f
Topographie 18, 54 ff, 71, 149
Lateralansicht 71 f
Ursprung, muskulärer 55 f
medialis
femoris 7, 163 f
humeri
Insertion 66
Palpation medial 66
Topographie 18, 54 ff, 149
Ursprung, muskulärer 55 f
Epikondylenspitze, distale 67
Epikondylopathie 66
Differenzierung 67
mediale 57
Typ 67 f
Erguss 10, 154 f
Extensor-Sehne 89 f
Palpation 95 f
Sehnenfächer 9, 90, 95 f

F

Fabella 150
Fasciitis plantaris 188
Femur 149
Femurkondylus
lateraler 170 f
medialer 160 ff
Fersensporn 188
Fibula 149
Finger 83
Fingerextensor 90, 95
Fingerflexor 9
Flachrücken 33
Flexor 9
Fossa
cubitalis 58
infraclavicularis 37, 40 f
poplitea 177, 179 ff
radialis
Knochen 101
Lage 95
Palpation 94
supraclavicularis 37
Fuß 185 ff
Aufgabe, funktionelle 185
Nomenklatur 185
Fußflexor 9
Fußrand
lateraler 201 ff
medialer
Gelenkspalt 197 f
Palpation 190
Fußrücken
Gefäß 212
Palpation 210 ff
Fußskelett 188

G

Gefäß 11 f
Gefäßbündel, Oberarm 61 ff
Gefäßpulsation 11 f
Gelenk
akromioklavikulares
s. AC-Gelenk
glenohumerales 17 ff
humeroradiales (HRG) 53 ff
Palpation, laterale 72 f
humeroulnares (HUG) 53 f
Beschwerden 70
patellofemorales 159 f
radioulnares, distales (DRUG)
Arthritis 85
Gelenkspalt 97
Palpation 92
Untersuchungsgang 4
Gelenkflächenkongruenz, glenohumerale 19
Gelenkkapsel 10
Gelenkkonstruktion
femorotibiale 148 f
patellofemorale 150
Gelenklinie
chopartsche 188
karpometakarpale 93
lisphrancsche 188
radiokarpale 91
Gelenkspalt 4, 7
Articulatio
metatarsophanlangea 199
talonavicularis 198
Ausrichtung, AC-Gelenk 33
Begrenzung, Palpation 162
Daumensattelgelenk 102

aus: Reichert, Anatomie in vivo (ISBN 9783131697738) © 2011 Georg Thieme Verlag

Kniegelenk 167, 170 f
medialer, Fuß 191
Metatarsale IV/V
zum Os Cuboideum 205
Os
cuneiforme mediale 198 f
naviculare 198 f
Palpation 13
radiokarpaler,
Ausrichtung 91 ff
Gelenkspieltest 4 f, 17
Cavitas glenoidalis 47
Tarsalgelenk 201, 206, 210
tibio-fibular 176 f
Gleittechnik
Patella nach inferior 159
Talus posterior 214 f
Tibia posterior 167 f, 214 f
Glutealmuskulatur 8
Golfarmsyndrom 11, 56 f, 67, 70
Greiffunktion 83
Großzehengrundgelenk 199
Guyon-Loge 111 f

H

Hamulus ossis hamati
Palpation 111 ff
Topographie 88
Hand
Funktion 83 f
Palpation 91
Weichteile, dorsal 94 ff
Weichteile, palmar 107 ff
Pathologie 85
Handextensor 8
radialer 75
Sehnenfächer 90, 95
Handflexor 9
Handgelenk, Gelenklinie 7
Handsehne 9
Handskelett 86
Handwurzelknochen
Palpation
dorsal 100 ff
palmar 112
Unterscheidung,
palpatorische 12 f
Hüft- und Leistenregion 123 ff
Anatomie 124 ff
Palpation lateral 129 ff
Pathologie 124
Hüftgelenk 125 ff
Humeroulnargelenk s. Gelenk,
humeroulnares (HUG) 53
Humerus
medialer 59, 71
posteriorer 78 f
Rand, medialer 64
Rand, lateraler 71
Topographie 17 f, 54, 71
Humeruskopf, Gelenkknorpel 19
Humerusschaft,
medialer 59 ff, 64 ff
Hypomobilität, kapsuläre 63

I

Impingement
externes 20, 26, 49
femoroacetabulares 124 f
internes 29, 43
Insertion
Epicondylus medialis 66 ff
malleolare 207 f
Musculus
infraspinatus 27 ff
peroneus brevis 209
popliteus 173
supraspinatus 47 f
tibialis posterior 200
triceps surae 217 f
Talus 208
Unterarm 74
Insertionstendopathie 49, 55, 63, 143
entzündliche 67
Palpationstechnik 68
Fuß 188
Hand 85
laterale, Lokalisation 74 ff
Musculus tibialis posterior 200
Querfriktion 99
Instabilität, midcarpale 85
Instabilitätstest, Schulterregion 17

J

Jumper´s Knie 148
Jung girl´s knee syndrome 148

K

Kalkaneus 204 f
Kapsel
Knie 150
Palpation 10 f
Kapselaufbau, glenohumeraler 19
Karpaltunnel
Aufbau 88
Begrenzung, ossäre 114
Lage 112
Palpation palmar 117
Querschnitt 89
Karpaltunnelsyndrom 85, 107
Klavikula
anterior-posterior,
Translation 35
Begrenzung, anteriore und
posteriore 33
Ende, mediales 38
Kante, hintere 26
laterale 34
Rand, posteriorer 32
Topographie 17 f
Knieextension 151
Kniegelenk 147 ff
Bedeutung, funktionelle 147 f
Flexor 151
Ligament 9
Maxi-Erguss Test 10
Muskel 151 ff
Palpation
anterior 156
lateral 169 f
posterior 177 ff
proximal 172
Pathologie 148
Struktur, neuronale 153
Kniegelenkkapsel 150
Kniegelenkspalt
Begrenzung 170
Hinweis, therapeutischer 175
Lokalisierung 167
Patellaspitze 12
Struktur, anteromediale 167
Kniekehle 177
Knochenkante 7
Kollateralband 150
laterales
Behandlung 175
Palpation lateral 173 f
mediales
Palpation 165
Querfriktion 169
Kompressionsneuropathie,
Provokation 117
Kompressionstest nach Tetro 118
Korakoid 41

aus: Reichert, Anatomie in vivo (ISBN 9783131697738) © 2011 Georg Thieme Verlag

Kribbelgefühl 11
Kubitaltunnel
Nervus ulnaris
Palpation 69
mediale 65
Topographie 65
Kubitaltunnelsyndrom 57, 70

L

Labrum glenoidale 47
Lacertus fibrosus
Palpationstechnik 60
Topographie 56, 60
Laxität 187
kapsuläre 63
Laxitätstest 17
Leiste 127
Leistenschmerz 124, 143
Leitstruktur 12
Lenden-Becken-Hüftregion (LBH-Region) 123
Ligament
extrinsisches 20
palmares 87
meniskotibiales 168
Palpation 9 f
Ligamentum
calcaneofibulare 190, 207
calcaneonaviculare
Palpation 194
Topographie 190
collaterale
carpi ulnare 88
laterale 176
mediale 9
conoideum 20
coracoclaviculare 20
coracohumerale 19 f
cruciatum 150
deltoideum 190
Palpation 194 f
glenohumerale inferius 19 f
inguinale
Palpation ventral 138 ff
Topographie 126
Palpation, Trick 13
patellae 9
Querfriktion 160
Rand,
Palpation anterior 158
Topographie 151 ff
patellotibiale laterale 170 f
talofibulare 187
anterior 190
Palpation 207 f
posterior 190
Palpation 207 f
Sprunggelenk, oberes 9
tibiocalcaneare 190
tibionaviculare 190
tibiotalare
anterior 190
posterior 190
transversum carpi
Palpation palmar 117
Topographie 88 f, 117
trapezoideum 20

M

Malleolus
lateraler 201 ff
medialer 191 ff
Malleolusinsertion 207 f
Margo medialis scapulae 18, 22 ff
Palpationstechnik, rechtwinklige 23
Maxi-Erguss 154
Membrana fibrosa 10
Meniscus lateralis 153 f, 175 f
Meniskus
Aufgabe 150
Schwellung 154
Meniskus-Vorderhörner, Provokationstest 168 f
Metacarpus 86
Metatarsale V, Basis 203
Metatarsus 188, 213
Midi-Erguss 155
Mittelhand, Verformbarkeit 84
Morbus de Quervain 99
Musculus
abductor pollicis
brevis 90, 95 f, 99
longus 90, 95 f, 99
adductor
brevis, Palpation ventral 141
longus 8
Palpation ventral 138, 141 f
Topographie 126
magnus
Dynamisierung 153
Sehne 164
anconeus
Palpation lateral 72
Topographie 55
biceps
brachii
Palpation 60
Sehne 9, 19
Topographie 56, 58, 60
femoris 12
Dynamisierung 153
Sehne 174
Topographie 128, 152 f
brachialis
Palpationstechnik 62
Topographie 56
brachioradialis
Palpation lateral 74
Palpationstechnik 62
Topographie 55 f, 58, 60
deltoideus 8
extensor carpi
radialis
brevis
Insertionstendopathie 75
Sehnenfach 90, 95 f
Topographie 55 f, 71
longus
Insertionstendopathie 74
Sehnenfach 90, 95 f
Topographie 55 f, 71
ulnaris
Insertionstendopathie 76
Sehnenfach 90 f, 95 f, 98 ff
Topographie 55 f, 71
digiti minimi 90, 95 ff
digitorum
communis 76
Sehnenfach 90, 95 ff
Topographie 55 f, 71
indicis propius 90, 95 f
pollicis longus 90, 95 f
flexor carpi
radialis
Palpation 69, 109
Topographie 56, 69, 108
ulnaris
Palpationstechnik 69
Topographie 56, 69, 108

aus: Reichert, Anatomie in vivo (ISBN 9783131697738) © 2011 Georg Thieme Verlag

digitorum
longus 189
Sehne 195 f
profundus 88 f
superficialis 88 f
Palpation 110
digitorum superficialis
caput humerale 69
hallucis
longus 189
Sehne 196
pollicis
longus 88
Palpation 109
Topographie 108
gastrocnemius,
Dynamisierung 153
gracilis
Palpation ventral 142
Topographie 152
iliopsoas 140 f
infraspinatus 8, 19, 45
Insertion 47 f
Palpation dorsal 27 f
ischiadicus 128
ischiokrurale 132
palmaris longus
Palpation 12, 69, 110
Topographie 56, 69
pectineus 141
peronaeus
brevis 189, 203
Insertion 208 f
longus 189, 203
pirifomis 128
popliteus 153
pronator teres
Insertion 66
Palpationstechnik 62, 69
Topographie 56, 58, 60, 63, 69
quadriceps femoris 151 f
Dynamisierung 153
Topographie 151 f
rectus femoris
Palpation ventral 136 f
Topographie 126, 136, 151 ff
sartorius 8
Palpation
Muskelränder 135
ventral 138
Topographie 126, 134 f, 152
semimembranosus
Dynamisierung 153
Topographie 128
semitendinosus 128, 152
sternocleidomastoideus 12, 38
subscapularis
Sehne 42
Topographie 19
supinator 71
supraspinatus 45
Palpation 26 f
Querfriktion 49
Topographie 19
Verlauf 48
tensor fasciae latae
Palpation ventral 135
Topographie 126, 134
teres minor 45
Palpation 45
Topographie 19
tibialis
anterior, Sehne 197
posterior 189
Sehne 193
triceps
brachii 56
surae 189, 216 f
Insertion 217
vastus medialis 151 f
Muskelanspannung 8
Muskelbauch
Beschwerden 26
Darstellung 132
Palpation 8, 143
Muskelgruppe, ischiokrurale 132
Sehne 9
Muskelrand
Musculus
biceps femoris 175
extensor
carpi radialis 75 f
carpi ulnaris 77
Palpation 8
Muskel-Sehnen-Übergang
entzündlicher 68
Musculus infraspinatus 27
Myotendosynovitis, Hand 85

N

Nerv
Anzupfen, typisches 11
peripherer
Kompression 188
Palpation 11
Trick 13
Überdehnung 188
Vorspannen 11
Nervenbündel 61
Nervenkompression
Hand 85
periphere 11, 57, 188
Nervenkompressionssyndrom 57
Beweis 117 f
Nervus
brachialis 60 f
cutaneus femoris lateralis 138 f
femoralis
Palpation ventral 140
Topographie 127
ischiadicus 13
medianus 11 f, 57, 60 f
Palpation palmar 62, 117
peronaeus
communis 11 f, 128
Palpation
lateral 175
posterior 178
Topographie 152 f
profundus 190, 213
superficialis
Palpation 11, 213 f
Topographie 190, 214
Umknicktrauma 188
plantaris
lateralis 190, 196
medialis 190, 196
radialis
Arm 57
Ellbogenregion 74 f
Hand 98 f
saphenus
Palpation 164 f
Topographie 152
tibialis 11
Kompression 188
Palpation posterior 178, 196 f
Topographie 128, 190, 196 f
ulnaris 11
Hand, Palpation 111
im sulcus nervi ulnaris 65
Palpation mediale 64 f
Topographie 57, 60 f,
Nonnenknie 148

aus: Reichert, Anatomie in vivo (ISBN 9783131697738) © 2011 Georg Thieme Verlag

O

Olekranon 18
  Palpation 71 f
  Topographie 18, 55
Opposition, Daumen/Finger 83
Os
  capitatum
    Palpation 103
      palmar 116
    Topographie 87, 116
  cuboideum 188, 210
    Lageprojektion 206
  cuneiforme 188
    Gelenkspalt 198
  femoris 149
  hamatum
    Palpation 105 f
    Topographie 87, 105 ff
  lunatum
    Palpation 104 f
      palmar 116
    Topographie 87, 103 f, 116
  metacarpale
    Palpation 206
    Topographie 106
  naviculare 188
    Gelenkspalt 198
  pisiforme 111 ff
    Palpation 110 ff
    Topographie 87 f, 105
  scaphoideum 12
    Bewegungseinschränkung 104, 106
    Palpation 101 ff, 114 f
    Topographie 87, 103 f
  trapezium
    Palpation 101, 103
      palmar 115
    Topographie 87
  trapezoideum 87
  triquetrum
    Palpation 104
    Topographie 87, 105 ff
Osteoarthrose, Knie 148
Osteochondrosis dissecans 148

P

Palpation
  Ausgangsstellung, geeignete (ASTE) 13
  Bestätigung, Trick 12
  Bursen 10 f
  dreiteilig abgestufte 10
  Erhebung, knöcherne 7
  flächige 8
  Gefäß 11 f
  gezielte
    Ablauf 5
    Anwendungsbereich 4
  Hilfestellung 12 f
  Ligament 9 f
  Lokalisationstrick 13
  Muskelbäuche 8
  Muskelränder 8
  Nerv, peripherer 11
  Knochenkante 7
  palmare 102, 107 ff
  rechtwinklige 7, 23, 31 f
  Schwellung 154
  Sehne 9
  Übungs-ASTE 13
  Wärme 153
Palpationsdruck 6
Palpationsgeeignete Ausgangsstellung (ASTE) 13
Palpationstechnik 6 f
Patella
  Rand, Palpation anterior 157
  "tanzende" 154
  Topographie 149, 150 f
Perkussionstest nach Tinel 118
Pes-anserinus-superficialis-Gruppe 166 f
Phalangen 188
  Topographie 86
Pinzettengriff 84
Processus
  coracoideus 40 f
    Begrenzung 41 f
    Topographie 18 ff
    Übungen 42
  posterior tali 193
  styloideus
    radii 91
    ulnae 92
Pulsation 11 f

Q

Querfriktion (Cyriax´sches Modell) 4 f, 44, 143
  bilaterale 218
  Ellenbogenregion 68, 77
  Fuß 200, 208, 218
  Hand 99 f
  Hüft- und Leistenregion 133 f, 143
  Insertionstendopathie 200
  Ligamentum talofibulare 208
  Epikondylopathie 68
  Kniegelenk 160 f, 169, 175 f
  Musculus
    peroneus brevis 209
    supraspinatus 49
  ohne Irritation 215
  posterior 218
  Schmerzprovokation 9 f
  Schulterregion 17, 26 ff, 35 f, 44 f
  Sehne mit Sehnenscheide 208 f
  Sehnenfach 99
  Tendosynovitis 200
  Tennisarm 77

R

Radioulnargelenk, proximales (PRUG)
    Gelenkspalt 63
    Palpationstechnik 62 f
    Topographie 53 f, 55
Radius 92
    Palpation 71
    Topographie 18, 55, 71, 78
Radiusrand 107 f
Retinaculum extensorum 90
Rhizarthrose, aktivierte 103
Rotatorenmanschettenmuskel 44 f
Rücken, kyphotischer 33
Rundrücken 33

S

Scapula alata 22
SC-Gelenk (Sternoklavikulargelenk) 28
  Gelenkspalt 12, 39
  Palpation ventro-medial 38 f
  Traktionstest 39 f
Schaukelgleiten
  talonavikular 201
  Tibia/Fibula 214 f
Schleimbeutel
  Behandlungsgrundlage 4
  Fluktuation 10
Schmerz, plantarer, lokaler (Fersensporn) 188

aus: Reichert, Anatomie in vivo (ISBN 9783131697738) © 2011 Georg Thieme Verlag

Schmerzprovokation 9 f
Schultereckgelenk s. AC-Gelenk
Schultergelenk,
Innenrotationsfähigkeit 22
Schultergürtel
ASTE-Übung 21, 36 f
Schulterhochstand 25
Schulterregion 17 ff
Palpation
dorsal 21 ff
lateral 30
ventral 36 ff
ventro-laterale 40
ventro-mediale 38
Palpationsgang 21 ff
Schulterrelevation 39
Schwellung
kapsuläre 10
Palpation 154
Sehne
Behandlungsgrundlage 4
Hand 99 f
Musculus
biceps femoris 174, 179
gracilis 180
flexor
carpi radialis 109
digitorum longus 195
hallucis longus 196
peronaeus brevis 204
sartorius 180
semitendinosus 179
tibialis
anterior 197
posterior 193
Palpation 9
Sehnenfach 90, 95
Sehnenscheideentzündung 11, 188
Sehnenscheidenaffektion 100 f
Sulcus intertubercularis 44
Septum intermusculare
laterale 71 f
mediale 65
Sinus tarsi Syndrom 187
Skaphoid s. Os scaphoideum
Skapula alata 21
Spina
acromialis 31, 35
iliaca
anterior
inferior
Palpation ventral 136 f
Topographie 124
superior (SIAS) 7
Palpation ventral 138 f
Topographie 124
scapulae
Kante
inferiore 24 f
superiore 26
Palpation 7
Topographie 17 f
Sprunggelenk 186, 190
Bänder 190, 207
oberes (OSG) 190
Gelenkspalt 211
Ligament 9
Palpationstechnik,
gelenkspezifische 214
unteres 215
Steinmann-II-Test 168
Sternoklavikulargelenk
s. SC-Gelenk
Stoßdämpfung 185
Straight-leg-raise-Test 177
Sulcus
intertubercularis 43 ff
nervi ulnaris 57
Palpation,
mediale 65
nervus radialis 57
Supraspinatus-Insertion 35
Supraspinatus-Insertions-
tendopathie 49
Sustentaculum tali 192
Symphysenpathologie 143
Symphysis pubica 127

T

Tabatière anatomique
Palpation 94 f
Topographie 12, 94 f
Talus
Gleittechnik 214
medial 212
Palpation 211 f
Talusinsertion 207
Tarsalgelenk,
transversales 185 f, 200 f
Gelenkspieltest 209 f
Tarsaltunnel, Raumenge 188
Technik, translatorische 102
Gelenk, radiokarpales 94
Tendinitis 49
Tendinose 26, 55
Ligamentum patellae 160
Palpationstechnik 68
Tendopathie 49, 143
Ligamentum patellae 160
Tendosynovitis 85
Musculus tibialis posterior 200
stenosans 99
Therapie 99
Tennisarm 57
Tennisarmsyndrom 55
Tennisarm-Typ 74 ff
Test Tinel/Tetro 118
TFC-Komplex 87 f
Therapie, manuelle
Gelenk, radiokarpales 94
Schulterregion 17
Thermotherapie 17
Thoraxform, normale 33
Tibia 149
Tibiakante
Palpation
lateral 170
medial 161 f
Tibiaplateau 162
laterales 170
Tractus iliotibialis
Palpation 171 f
Topographie 126, 151 f
Tractus-iliotibialis-
Friktionssyndrom 148
Traktion,
Daumensattelgelenk 103
Traktus-Friktionssyndrom 176
Trapezium s. Os trapezium
Trigonum femorale
laterale
Palpation ventral 134 ff
Topographie 126, 134 f
mediale
Palpation ventral 134 f
Topographie 126, 137
Trio
radiales 108
ulnares 108 f, 111
Trochanter major 124
Bursen 131
Insertion 131
Palpation lateral 129
Trochlea peronealis 202 f
Tuber ischiadicum 124
Insertion 132
Palpation dorsal 131 f

aus: Reichert, Anatomie in vivo (ISBN 9783131697738) © 2011 Georg Thieme Verlag

Tuberculum
adductorium
Palpation 164
Topographie 149
Gerdyi 7
Palpation lateral 172 f
Topographie 149
majus
humeri 44 f
Topographie 18
mediale 193
minus 18
humeri 43
ossis scaphoidei
Palpation 109
Topographie 88
trapezii 88
pubicum 124
Palpation ventral 141
radiale dorsale 92
von Lister 7
Tuberositas
ossis navicularis 194
radii
Palpationstechnik 60
Topographie 54
tibiae 7, 149
Palpation anterior 159
Typ-II-Tennisarm 77

U

Übungs-ASTE 13
Schultergürtel 21 f
Ulna 54
Topographie 18, 71
Umknicktrauma 187 f
Unterarm
posteriorer,
Muskelinsertion 74
Topographie, muskuläre 69
Unterschenkel
Palpation 203
posteriorer, distaler 215
Ursprungssehne 133

V

V, posteriores 32
Vena 140
basilica 61
cephalica 98
femoralis 127
Verbindungslinie, Palpation 12 f
Viererzeichen 174 f

W

Wartenberg Syndrom 99
Weichteil, anteromediales 163 ff
Weichteilaffektion 4
Fuß 188
Hand 85
Weichteilläsion, Ellenbogenregion 70
Wirbelsäulenabschnitt 4

Z

Zehenflexor 9
Zeichnung, anatomische 13

aus: Reichert, Anatomie in vivo (ISBN 9783131697738) © 2011 Georg Thieme Verlag

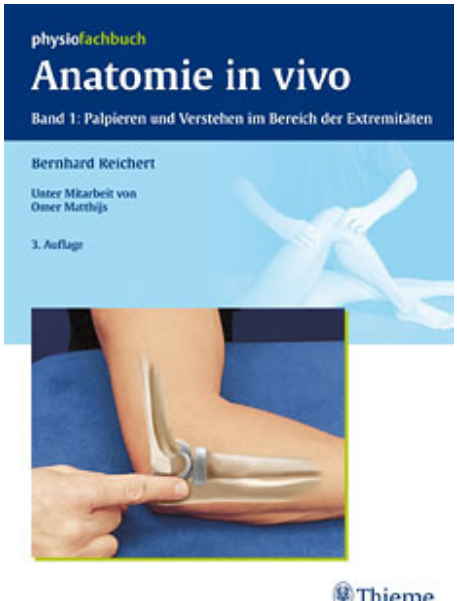

Bernhard Reichert

Anatomie in vivo

Band 1: Palpieren und Verstehen im Bereich der Extremitäten

264 pages, relié
publication 2011

acheter maintenant

Plus de livres sur homéopathie, les médecines naturelles et un style de vie plus sain
www.editions-narayana.fr